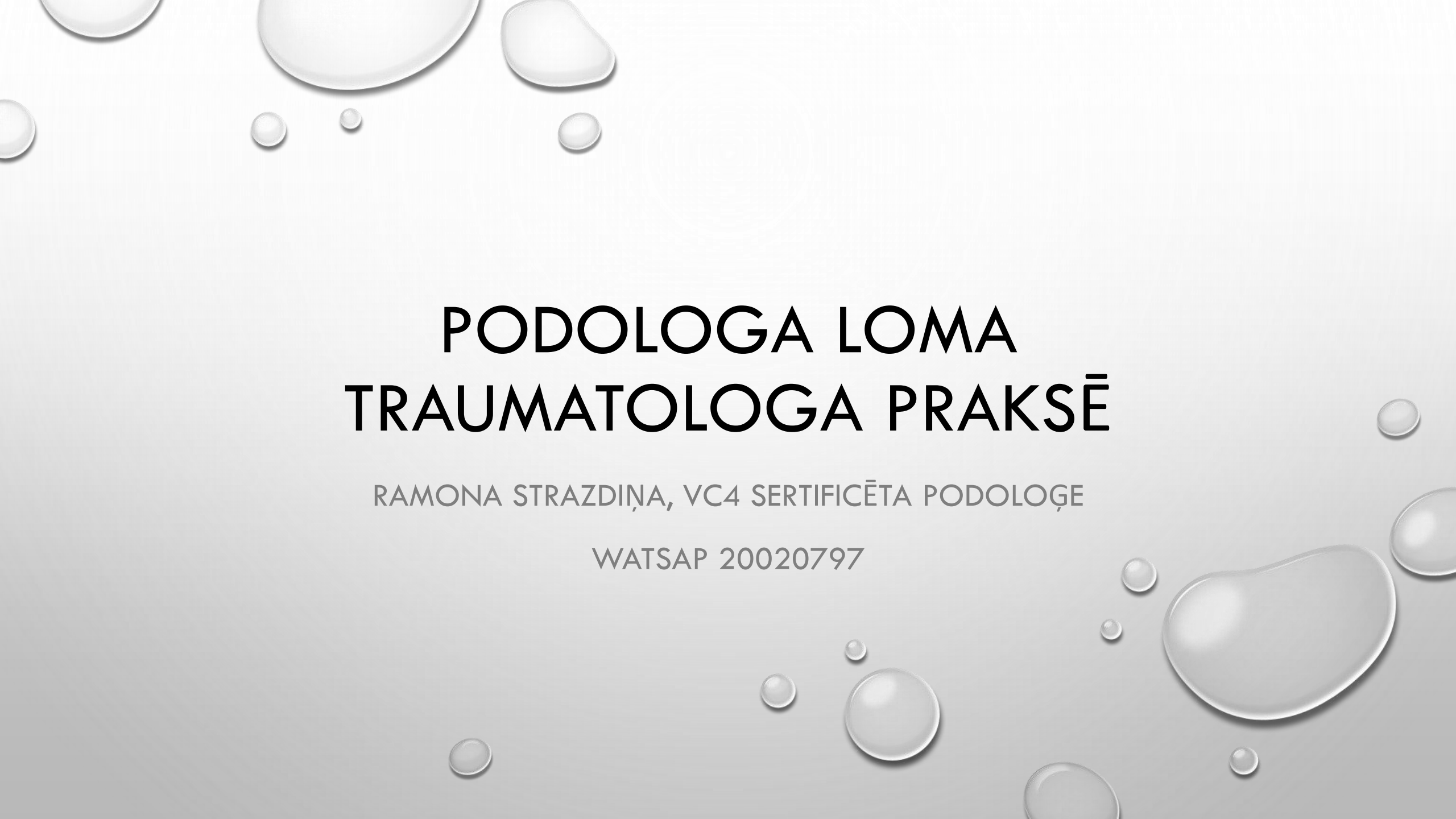


The background of the entire image is a light gray gradient. It is decorated with numerous realistic water droplets of various sizes. Some droplets are large and prominent, while others are small and scattered. They are primarily located in the top-left and bottom-right corners, with a few smaller ones in the center and top-right areas. The droplets have a 3D effect with highlights and shadows.

PODOLOGA LOMA TRAUMATOLOGA PRAKSĒ

RAMONA STRAZDIŅA, VC4 CERTIFICĒTA PODOLOĢE

WATSAP 20020797

PODOLOGS KĀ PIRMAIS DROŠĪBAS POSMS PĒDU APRŪPĒ

- PIRMĀ KONTAKTA SPECIĀLISTS
- AGRĪNA RISKĀ ATPAZĪŠANA
- INFEKCIJU UN KOMPLIKĀCIJU PROFILAKSE



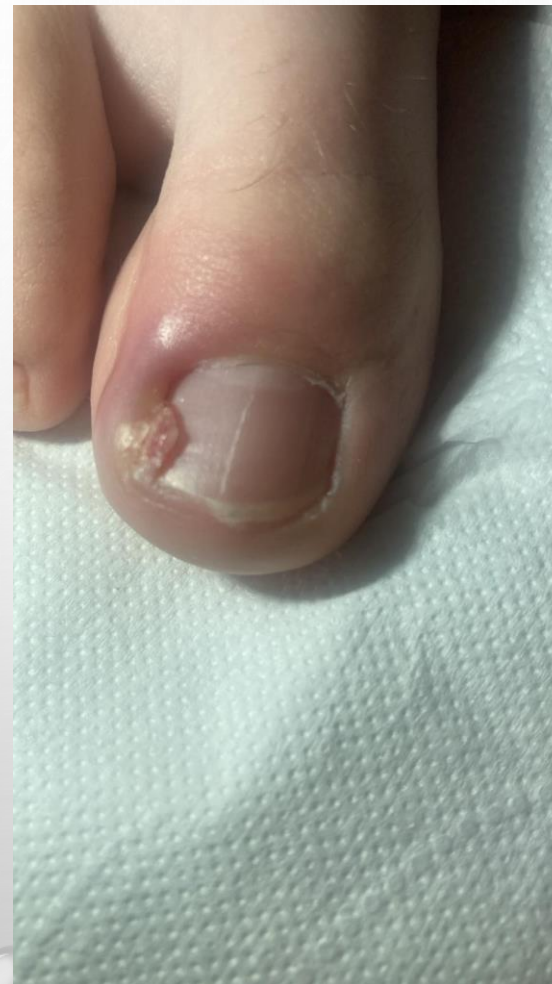

NAGI UN MIKROTRAUMAS KĀ INFEKCIJAS IEEJAS VĀRTI

- IEAUGUŠI NAGI
- ONIHOMIKOZE
- MIKROTRAUMAS UN IEKAISUMS
- RISKI PACIENTI (DIABĒTS, NEIROPĀTIJA)



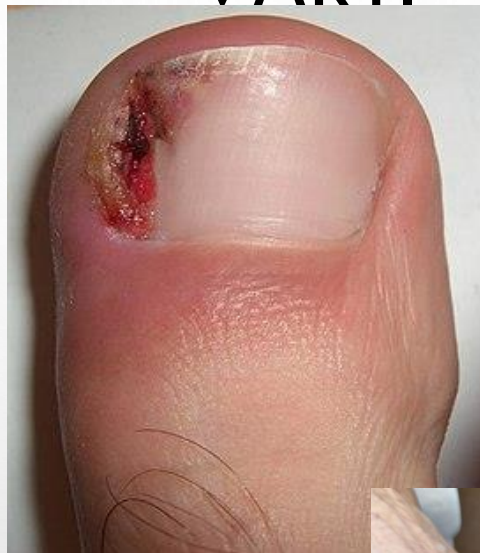

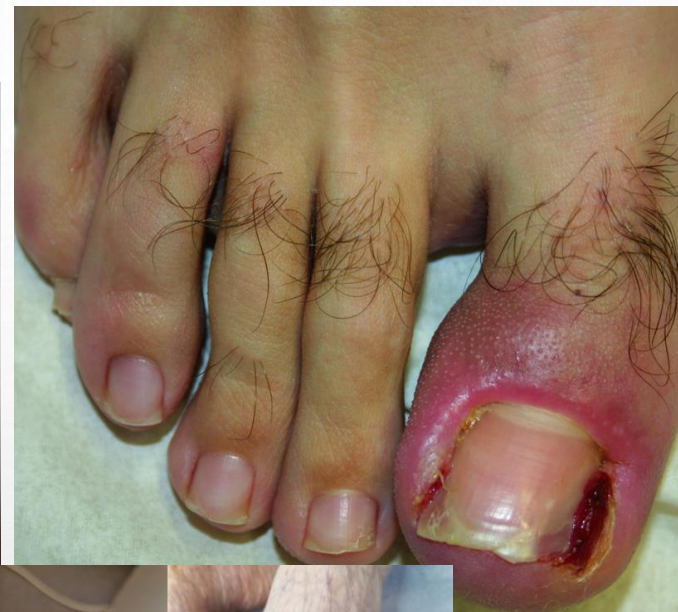

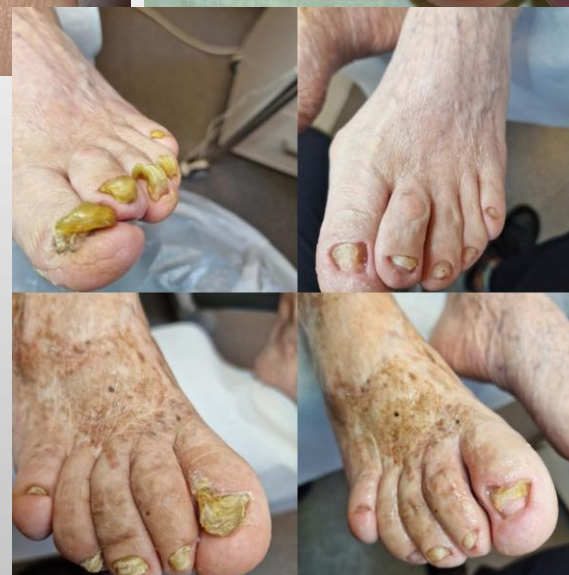

BRŪCE PODOLOGA PRAKSĒ – ROBEŽAS, ATBILDĪBA, NEKAITĒT

- VIRSPUSĒJAS UN DZIĻAS BRŪCES ATŠĶIRĪBAS
- IZDALĪJUMI, SMAKA, APSĀRTUMS
- KAULA AIZDOMAS
- NOSŪTĪŠANAS KRITĒRIJI



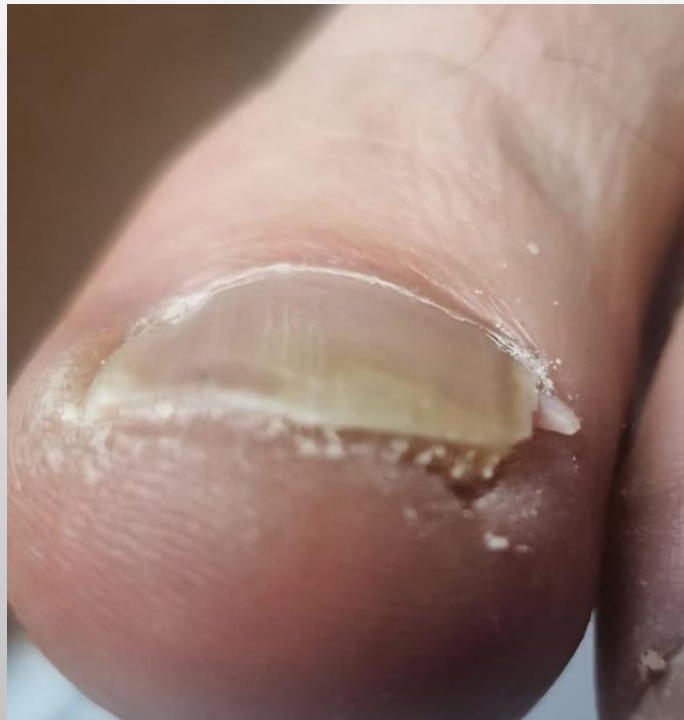

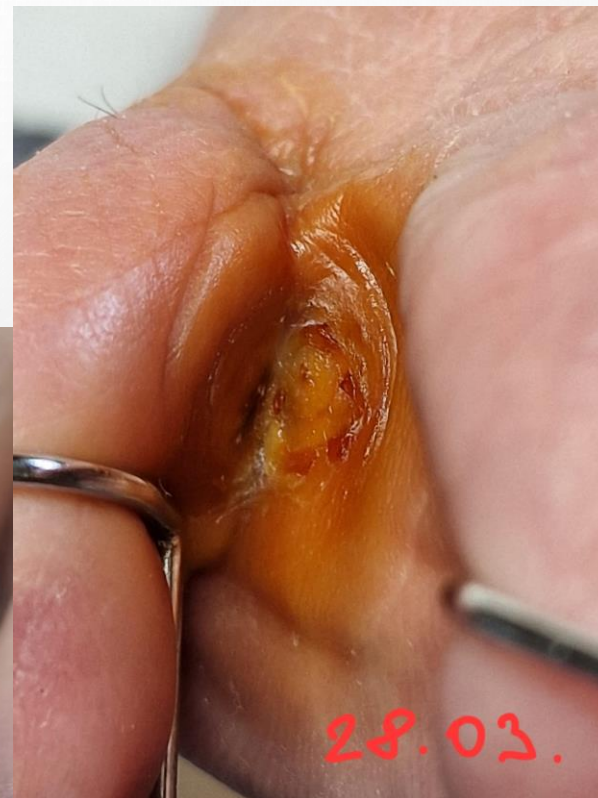

PODOLOGA IZVĒRTĒŠANA IKDIENAS PRAKSĒ

- ĀDAS KRĀSA UN TEMPERATŪRA
- TŪSKA
- SMAKA
- PALPĀCIJA
- SPIEDIENA PUNKTI



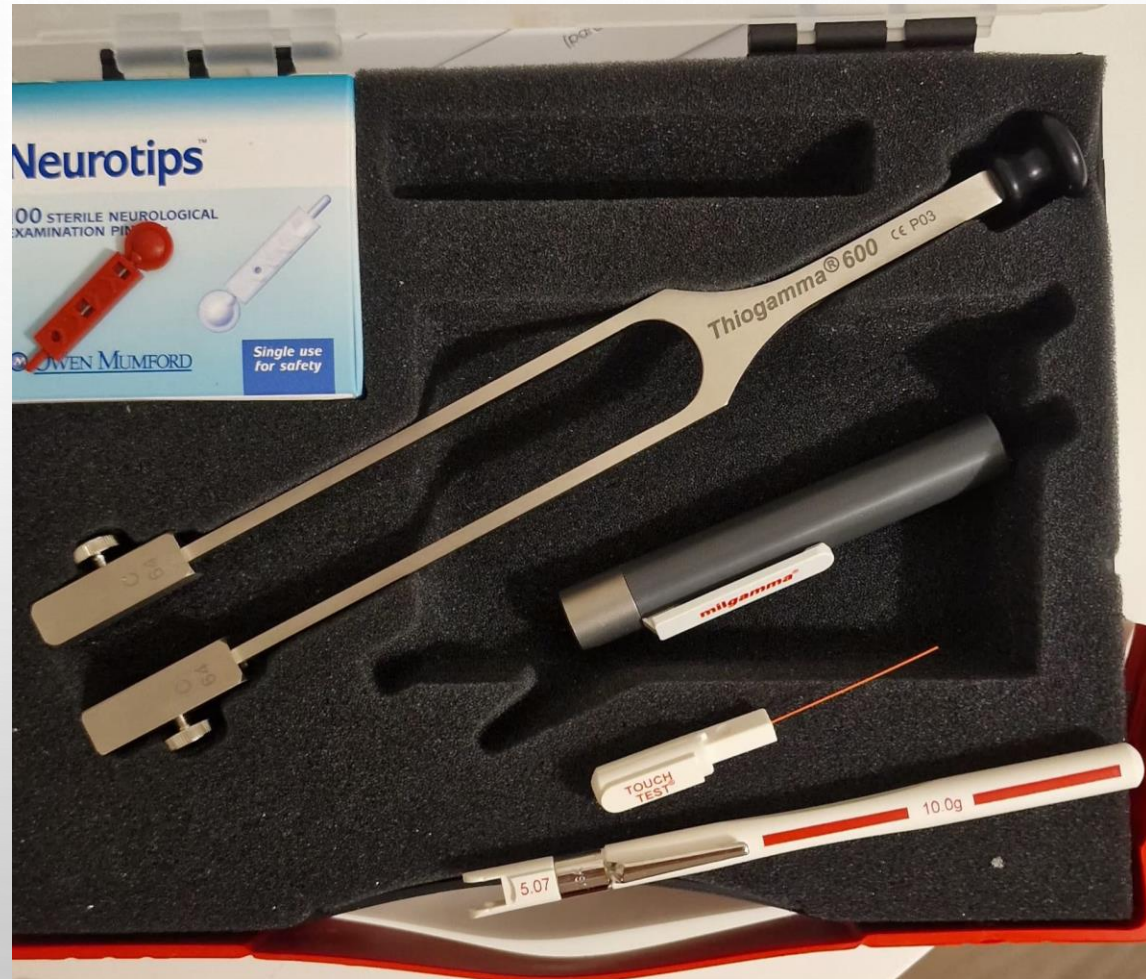

STERILITĀTE PODOLOGA DARBĀ – DROŠĪBA, NEVIS FORMALITĀTE

- INSTRUMENTU STERILIZĀCIJA
- VIENREIZLIETOJAMIE MATERIĀLI
- KRUSTENISKĀ KONTAMINĀCIJA
- RISKI PACIENTI



PODOLOGS UN TRAUMATOLOGS –PACIENTA DROŠĪBAS SAITE

- AGRĪNA ATPAZĪŠANA
- SAVLAICĪGA NOSŪTĪŠANA
- INFORMĀCIJAS APMAIŅA
- KOMPLIKĀCIJU MAZINĀŠANA



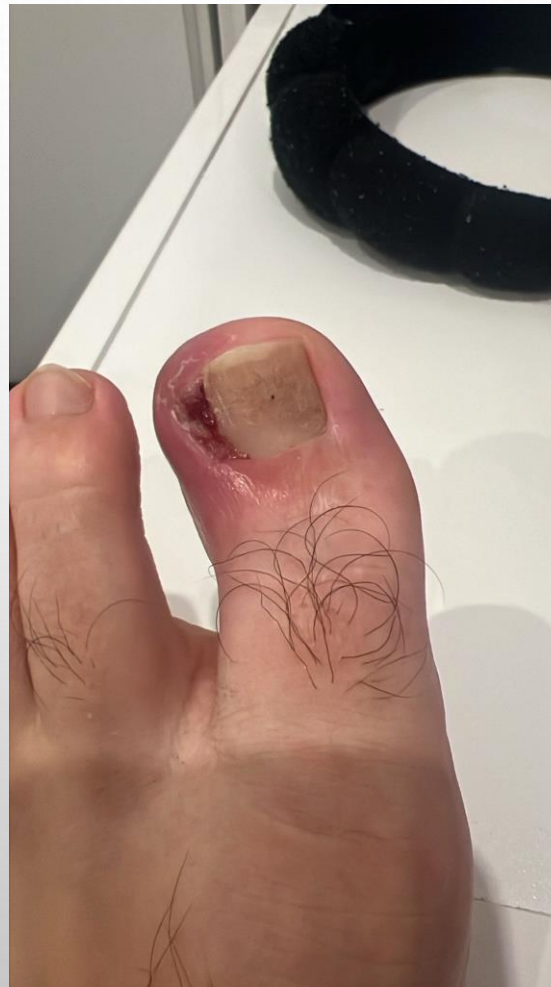

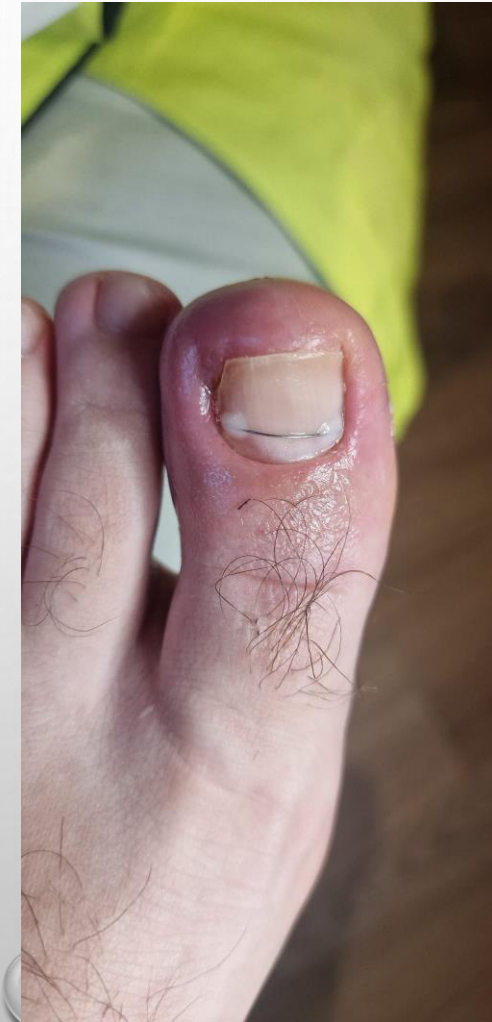

MULTIDISCIPLINĀRA PIEEJA



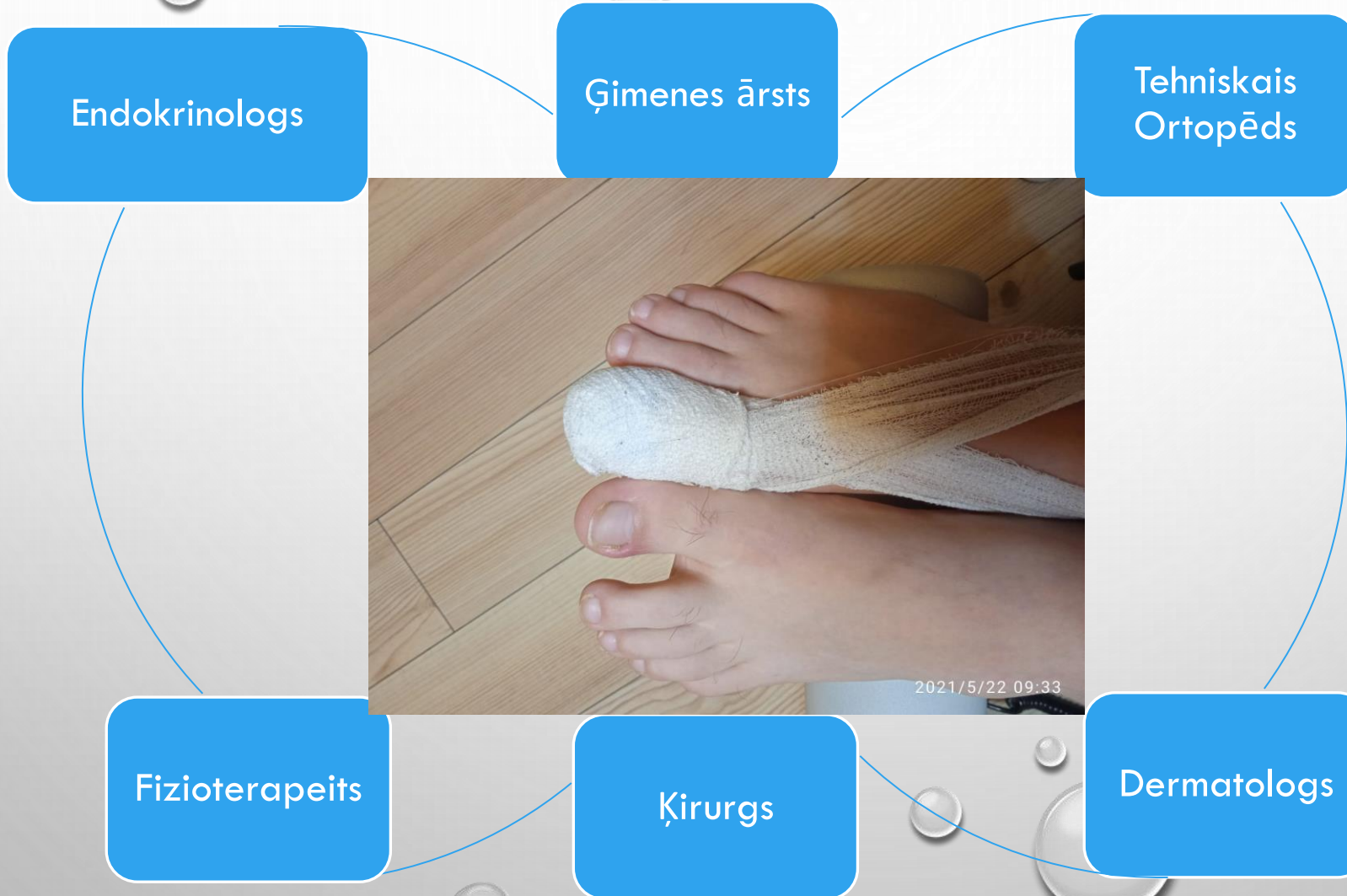

PALDIES PAR UZMANĪBU!

